

Caso 1



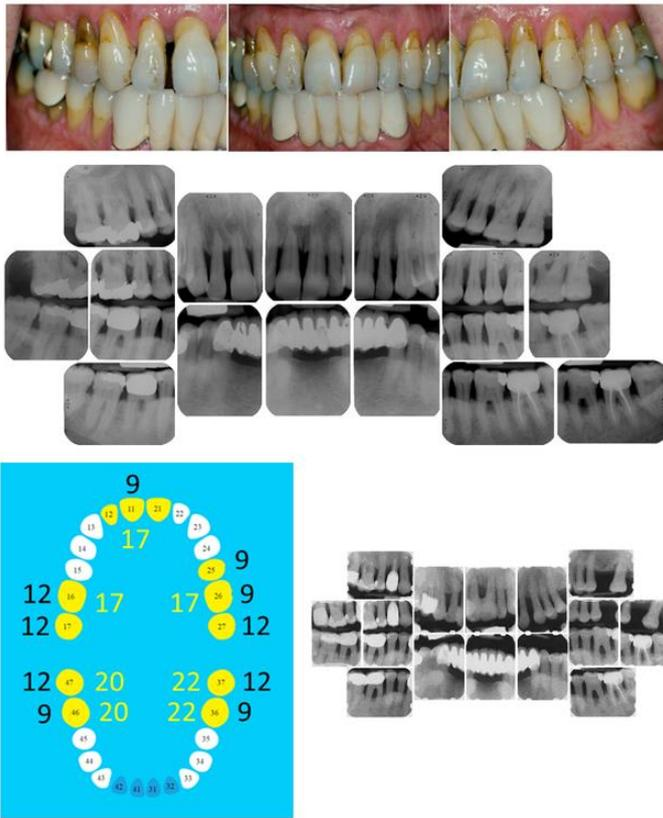

Esta es una paciente de 53 años con tabaquismo severo y bruxismo céntrico moderado. Periproject asignó tiempos de supervivencia largos (12 a 22 y 9 a 20 años), en negro, a 12 dientes. Los molares presentaron lesión de furcación grado II y III. Siete de estos dientes se perdieron dentro del tiempo de supervivencia estimado. El tiempo real de supervivencia de los dientes perdidos figura en amarillo. Las radiografías del lado inferior muestran la evolución a largo plazo con la pérdida de los primeros molares superiores unos pocos años antes de la extracción de los molares inferiores

Caso 2



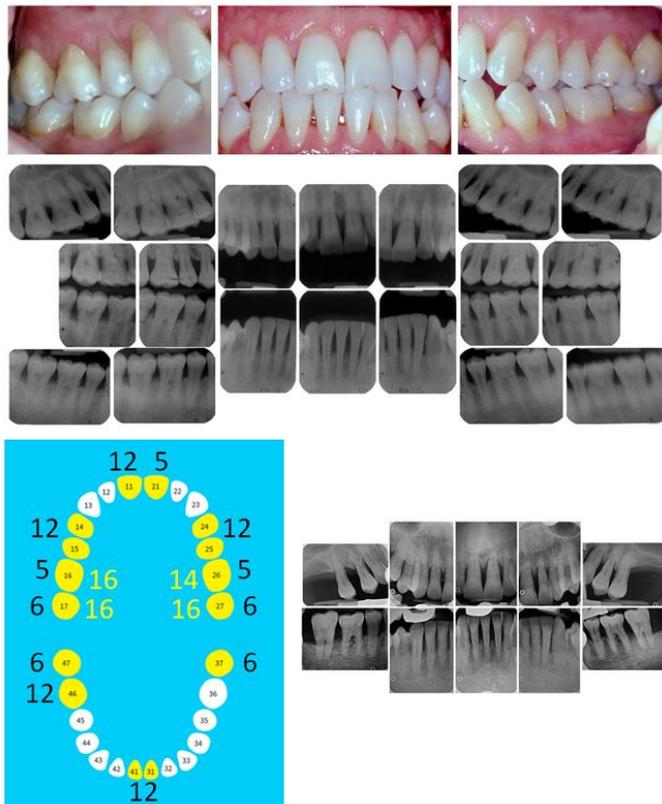

Este es un paciente con tabaquismo y bruxismo céntrico severos de 39 años. Las radiografías iniciales muestran una anatomía radicular desfavorable en los molares superiores, con lesión grado II de furcación. Periproject asignó tiempos de supervivencia cortos (6 a 20 y 5 a 18 años) a los dientes que se pierden con mayor frecuencia (Molares superiores y segundos molares inferiores). Los molares superiores se perdieron dentro tiempo estimado (entre 14 y 16 años), posiblemente en relación con la anatomía radicular, la lesión de furcación y el impacto del bruxismo

